...going one step further



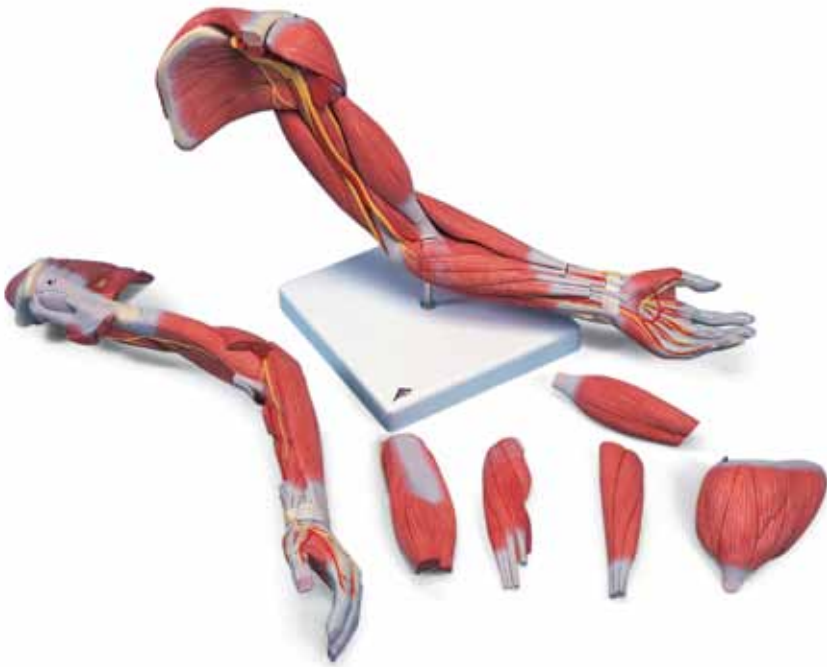

M11

(1000347)



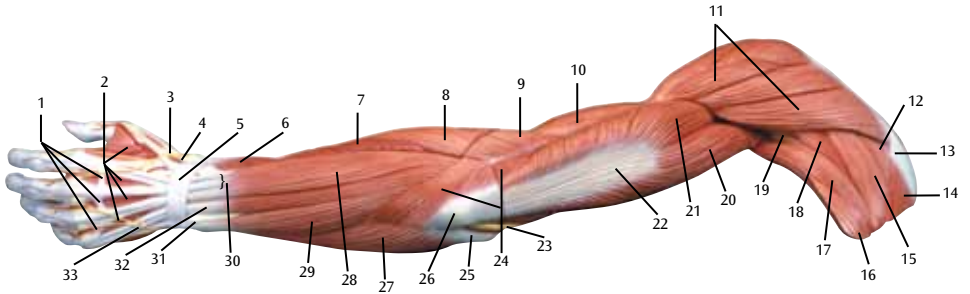

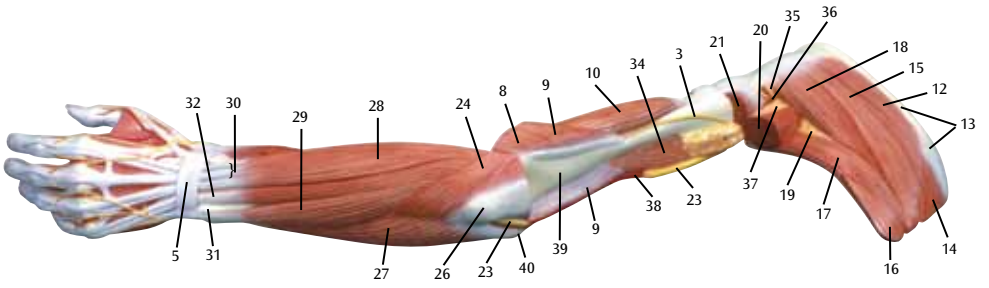

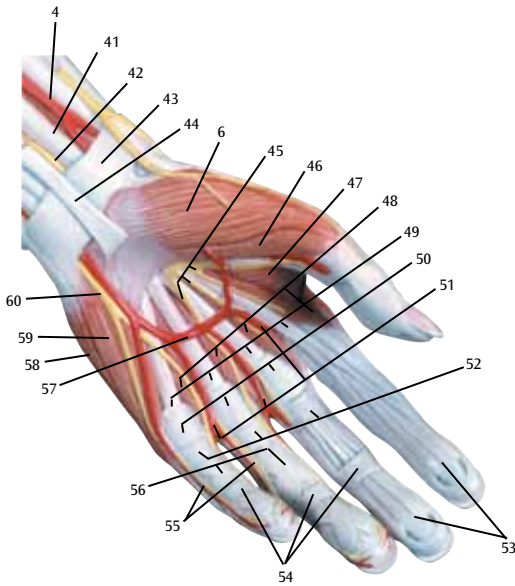

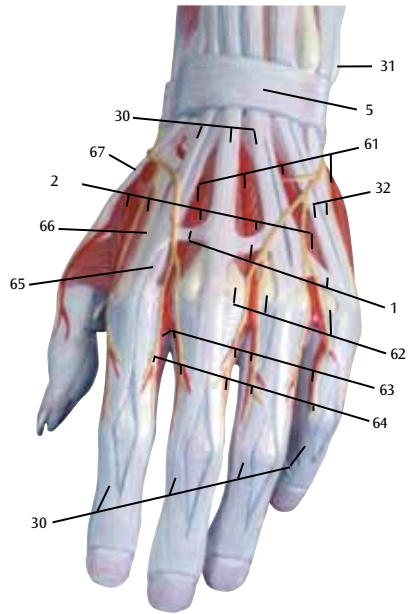

Latin

- 1 Conexus intertendinei
- 2 Mm. interossei dorsales manus
- 3 N. radialis
- 4 A. radialis
- 5 Retinaculum extensorum
- 6 M. abductor pollicis brevis
- 7 M. extensor carpi radialis brevis
- 8 M. extensor carpi radialis longus
- 9 M. brachioradialis
- 10 M. brachialis
- 11 M. deltoideus
- 12 M. supraspinatus
- 13 Scapula, spina
- 14 M. trapezius
- 15 M. infraspinatus
- 16 M. latissimus dorsi
- 17 M. teres major
- 18 M. teres minor
- 19 Spatium axillare mediale
- 20 M. triceps brachii, caput longum
- 21 M. triceps brachii, caput laterale
- 22 M. triceps brachii, tendo
- 23 N. ulnaris
- 24 M. anconeus
- 25 Humerus, epicondylus medialis
- 26 Olecranon
- 27 M. flexor carpi ulnaris
- 28 M. extensor digitorum manus
- 29 M. extensor carpi ulnaris
- 30 M. extensor digitorum manus, tendo
- 31 Ulna, caput
- 32 M. extensor digiti minimi, tendo
- 33 N. ulnaris, ramus dorsalis
- 34 M. coracobrachialis
- 35 N. axillaris
- 36 A. circumflexa humeri posterior
- 37 Spatium axillare laterale
- 38 A. brachialis
- 39 Humerus
- 40 Humerus, epicondylus lateralis
- 41 M. flexor carpi radialis, tendo
- 42 N. medianus
- 43 Retinaculum flexorum
- 44 M. palmaris longus, tendo
- 45 N. medianus, nn. digitales palmares communes
- 46 M. flexor pollicis brevis
- 47 M. adductor pollicis
- 48 Mm. lumbricales manus
- 49 M. flexor digitorum superficialis, tendo
- 50 Lig. metacarpale transversum superficiale
- 51 Aa. digitales palmares communes
- 52 Manu, vagina tendinum digitorum
- 53 M. flexor digitorum profundus, tendo
- 54 Vaginae fibrosae, pars anularis
- 55 N. ulnaris, nn. digitales palmares proprii
- 56 Vaginae fibrosae, pars cruciforme
- 57 Arcus palmaris superficialis
- 58 M. abductor digiti minimi manus
- 59 M. opponens digiti minimi manus
- 60 N. ulnaris, ramus superficialis
- 61 Aa. metatarsales dorsales
- 62 Os metacarpale, caput
- 63 Aa. digitales dorsales manus
- 64 Nn. digitales dorsales (manus)
- 65 M. extensor indicis, tendo
- 66 Os metacarpale, corpus
- 67 M. extensor pollicis, tendo

Muscular Arm

English

- 1 Tendinous junction
- 2 Dorsal interosseous muscles of hand
- 3 Radial nerve
- 4 Radial artery
- 5 Extensor retinaculum
- 6 Abductor pollicis brevis muscle
- 7 Extensor carpi radialis brevis muscle
- 8 Extensor carpi radialis longus muscle
- 9 Brachioradialis muscle
- 10 Brachialis muscle
- 11 Deltoideus muscle
- 12 Supraspinatus muscle
- 13 Scapular spine
- 14 Trapezius muscle
- 15 Infraspinatus muscle
- 16 Latissimus dorsi muscle
- 17 Teres major muscle
- 18 Teres minor muscle
- 19 Triangular space
- 20 Long head of triceps brachii muscle
- 21 Lateral head of triceps brachii muscle
- 22 Tendon of triceps brachii muscle
- 23 Ulnar nerve
- 24 Anconeus muscle
- 25 Medial epicondyle of humerus
- 26 Olecranon process of ulna
- 27 Flexor carpi ulnaris muscle
- 28 Extensor digitorum muscle of hand
- 29 Extensor carpi ulnaris muscle
- 30 Tendon of extensor digitorum muscle of hand
- 31 Head of ulna
- 32 Tendon of extensor digiti minimi muscle
- 33 Dorsal branch of ulnar nerve
- 34 Coracobrachialis muscle
- 35 Axillary nerve
- 36 Posterior circumflex humeral artery
- 37 Quadrangular space
- 38 Brachial artery
- 39 Humerus
- 40 Lateral epicondyle of humerus
- 41 Tendon of flexor carpi radialis muscle
- 42 Median nerve
- 43 Flexor retinaculum
- 44 Tendon of palmaris longus muscle
- 45 Common palmar digital nerves of median nerve
- 46 Flexor pollicis brevis muscle
- 47 Adductor pollicis muscle
- 48 Lumbrical muscles of hand
- 49 Tendon of flexor digitorum superficialis muscle
- 50 Superficial transverse metacarpal ligament
- 51 Common palmar digital arteries
- 52 Digital synovial sheath
- 53 Tendon of flexor digitorum profundus muscle
- 54 Annular part of fibrous tendon sheaths
- 55 Proper palmar digital nerves of ulnar nerve
- 56 Cruciform part of fibrous tendon sheaths
- 57 Superficial palmar arch
- 58 Abductor digiti minimi muscle of hand
- 59 Opponens digiti minimi muscle of hand
- 60 Superficial branch of ulnar nerve
- 61 Dorsal metatarsal arteries
- 62 Head of metacarpal bone
- 63 Dorsal digital arteries of hand
- 64 Dorsal digital nerves of fingers
- 65 Tendon of extensor indicis muscle
- 66 Body of metacarpal bone
- 67 Tendon of extensor pollicis muscle

- 
- 1 Sehnenbrücke
 - 2 Zwischenknochenmuskeln (Handrücken)
 - 3 Speichennerv
 - 4 Speichenschlagader
 - 5 Quereres Handrückenband
 - 6 Kurzer Daumenabzieher
 - 7 Kurzer, speichenseitiger Handgelenksstrecker
 - 8 Langer, speichenseitiger Handgelenksstrecker
 - 9 Oberarm-Speichenmuskel
 - 10 Oberarmmuskel
 - 11 Deltamuskel
 - 12 Obergrätenmuskel
 - 13 Schulterblattgräte
 - 14 Kapuzenmuskel
 - 15 Untergrätenmuskel
 - 16 Breitester Rückenmuskel
 - 17 Großer Rundmuskel
 - 18 Kleiner Rundmuskel
 - 19 Spatium axillare mediale
 - 20 Langer Kopf (Dreiköpfiger Oberarmmuskel)
 - 21 Seitlicher Kopf (Dreiköpfiger Oberarmmuskel)
 - 22 Sehne des dreiköpfigen Oberarmmuskels
 - 23 Ellenerv
 - 24 Ellenbogenmuskel
 - 25 Mittlerer Epikondylus (Oberarm)
 - 26 Ellenbogenkopf
 - 27 Ellenseitiger Handgelenksbeuger
 - 28 Fingerstrecker
 - 29 Ellenseitiger Strecker des Handgelenks
 - 30 Sehne des Fingerstreckers
 - 31 Ellenkopf
 - 32 Sehne des Kleinfingerstreckers
 - 33 Ellenseitiger Handrückenast
 - 34 M. coracobrachialis
 - 35 N. axillaris
 - 36 A. circumflexa humeri posterior
 - 37 Spatium axillare laterale
 - 38 Armschlagader
 - 39 Oberarmknochen
 - 40 Seitlicher Epikondylus (Oberarm)
 - 41 Sehne des speichenseitigen Handgelenksbeugers
 - 42 Mittellarmnerv
 - 43 Retinaculum flexorum
 - 44 M. palmaris longus, tendo
 - 45 N. medianus, nn. digitales palmares communes
 - 46 Kurzer Daumenbeuger
 - 47 Daumenanzieher
 - 48 Spulmuskeln (Hand)
 - 49 M. flexor digitorum superficialis, tendo
 - 50 Lig. metacarpale transversum superficiale
 - 51 Gemeinsame Fingerarterien der Hohlhandseite
 - 52 Manus, vagina tendinum digitorum
 - 53 M. flexor digitorum profundus, tendo
 - 54 Ringförmiger Anteil der Sehnenscheiden
 - 55 Hohlhandseitige Fingeräste des Ellenervs
 - 56 Kreuzförmiger Anteil der Sehnenscheiden
 - 57 Oberflächlicher Hohlhandbogen
 - 58 Kleinfingerabzieher
 - 59 M. opponens digiti minimi manus
 - 60 Ellenerv, oberflächlicher Ast
 - 61 Rückseitige Mittelfußarterien
 - 62 Mittelhandknochen, Kopf
 - 63 Rückseitige Fingerarterien
 - 64 Hautnerven der Fingerrücken
 - 65 Sehne des Zeigefingerstreckers
 - 66 Mittelhandknochen, Körper
 - 67 Sehne des Daumenstreckers

Brazo con músculos

Español

- 1 Conexión intertendinosa
- 2 Mm. interóseos dorsales de la mano
- 3 N. radial
- 4 A. radial
- 5 Retináculo extensor
- 6 M. separador corto del pulgar
- 7 M. extensor radial corto del carpo
- 8 M. extensor radial largo del carpo
- 9 M. braquiorradial
- 10 M. braquial
- 11 M. deltoides
- 12 M. supraespinoso
- 13 Escápula, espina
- 14 M. trapecio
- 15 M. infraespinoso
- 16 M. latísimo del dorso
- 17 M. redondo mayor
- 18 M. redondo menor
- 19 Espacio axilar medial
- 20 M. tríceps braquial, cabeza larga
- 21 M. tríceps braquial, cabeza lateral
- 22 M. tríceps braquial, tendón
- 23 N. cubital
- 24 M. ancóneo
- 25 Húmero, epicóndilo medial
- 26 Olécranon
- 27 M. flexor cubital del carpo
- 28 M. extensor de los dedos
- 29 M. extensor cubital del carpo
- 30 M. extensor de los dedos de la mano
- 32 M. extensor del quinto dedo, tendón
- 33 N. cubital, rama dorsal
- 34 M. coracobraquial
- 35 N. axilar
- 36 A. circunfleja humeral posterior
- 37 Espacio axilar lateral
- 38 A. braquial
- 39 Húmero
- 40 Húmero, epicóndilo lateral
- 31 Cúbito, cabeza
- 41 M. flexor radial del carpo, tendón
- 42 N. mediano
- 43 Retináculo flexor
- 44 M. palmar largo, tendón
- 45 N. mediano, nn. digitales palmares comunes
- 46 M. flexor corto del pulgar
- 47 M. aproximador del pulgar
- 48 Mm. lumbricales de la mano
- 49 M. flexor superficial de los dedos, tendón
- 50 Lig. transversal superficial del metacarpo
- 51 Aa. digitales palmares comunes
- 52 Mano, vaina sinovial de los dedos
- 53 M. flexor profundo de los dedos, tendón
- 54 Vainas fibrosas, porción anular
- 55 N. cubital, nn. digitales palmares propios
- 56 Vainas fibrosas, porción cruciforme
- 57 Arco palmar superficial
- 58 M. separador del quinto dedo
- 59 M. oponente del quinto dedo de la mano
- 60 N. cubital, rama superficial
- 61 Aa. metatarsianas dorsales
- 62 Hueso metacarpiano, cabeza
- 63 As. colaterales dorsales de los dedos
- 64 Nn. digitales dorsales de la mano
- 65 M. extensor propio del índice, tendón
- 66 Hueso metacarpiano, cuerpo
- 67 M. extensor del pulgar, tendón

- 1 Jonction intertendineuse
- 2 Muscles interosseux dorsaux de la main
- 3 Nerf radial
- 4 Artère radiale
- 5 Rétinacle des extenseurs
- 6 Muscle abducteur court du pouce
- 7 Muscle extenseur du poignet radial court
- 8 Muscle extenseur du poignet radial long
- 9 Muscle brachioradial
- 10 Muscle brachial
- 11 Muscle deltoïde
- 12 Muscle sus-épineux
- 13 Epaule, épine
- 14 Muscle trapèze
- 15 Muscle infraspinale
- 16 Très grand muscle du dos
- 17 Grand muscle rond
- 18 Petit muscle rond
- 19 Espace axillaire médial
- 20 Muscle triceps brachial, tête longue
- 21 Muscle triceps brachial, tête latérale
- 22 Muscle triceps brachial, tendon
- 23 Nerf cubital
- 24 Muscle anconé
- 25 Humérus, épicondyle médial
- 26 Olécrâne
- 27 Muscle flexeur du poignet cubital
- 28 Muscle extenseur des doigts
- 29 Muscle extenseur du poignet cubital
- 30 Muscle extenseur des doigts, tendon
- 32 M. extenseur commun du petit doigt, tendon
- 33 Nerf cubital, rameau dorsal
- 34 Muscle coraco-brachial
- 35 Nerf axillaire
- 36 Artère circonflexe humérale postérieure
- 37 Espace axillaire latéral
- 38 Artère brachiale
- 39 Humérus
- 40 Humérus, épicondyle latéral
- 31 Cubitus, tête
- 41 Muscle flexeur du poignet radial, tendon
- 42 Nerf médian
- 43 Rétinacle des flexeurs
- 44 Muscle palmaire long, tendon
- 45 Nerf médian, nerfs digitaux palmaires communs
- 46 Muscle flexeur court du pouce
- 47 Muscle adducteur du pouce
- 48 Muscles lombricaux de la main
- 49 Muscle flexeur superficiel des doigts, tendon
- 50 Lig. Métacarpien transverse superficiel
- 51 Artères digitales palmaires communes
- 52 Main, gaine des tendons des doigts
- 53 Muscle flexeur profond des doigts, tendon
- 54 Gaines fibreuses, partie anulaire
- 55 Nerf cubital, nerfs digitaux palmaires propres
- 56 Gaines fibreuses, partie cruciforme
- 57 Arc palmaire superficiel
- 58 Muscle abducteur du petit doigt de la main
- 59 Muscle opposant du petit doigt de la main
- 60 Nerf cubital, rameau superficiel
- 61 Artères interosseuses dorsales
- 62 Os métacarpien, tête
- 63 Artères digitales dorsales de la main
- 64 Nerfs digitaux dorsaux de la main
- 65 M. extenseur de l'index, tendon
- 66 Os métacarpien, corps
- 67 Muscle extenseur du pouce, tendon

Braço com a musculatura

Português

- 1 Conexão intertendinosa
- 2 Músculos interósseos dorsais da mão
- 3 Nervo radial
- 4 Artéria radial
- 5 Retináculo dos extensores
- 6 Músculo abductor curto do polegar
- 7 Músculo extensor curto radial do punho
- 8 Músculo extensor longo radial do punho
- 9 Músculo braquiorradial (supinador longo)
- 10 Músculo braquial
- 11 Músculo deltóide
- 12 Músculo supra-espinhoso
- 13 Espinha da escápula
- 14 Músculo trapézio
- 15 Músculo infra-espinhoso
- 16 Músculo grande dorsal
- 17 Músculo redondo maior
- 18 Músculo redondo menor
- 19 Espaço triangular
- 20 Cabeça longa do músculo tríceps do braço
- 21 Cabeça lateral do músculo tríceps do braço
- 22 Tendão do músculo tríceps do braço
- 23 Nervo ulnar (nervo cubital)
- 24 Músculo ancôneo
- 25 Epicôndilo medial do úmero
- 26 Olecrânio
- 27 Músculo flexor ulnar do punho
- 28 Músculo extensor dos dedos da mão
- 29 Músculo extensor ulnar do punho
- 30 Tendão do músculo extensor dos dedos da mão
- 32 Músculo extensor do dedo mínimo, tendão
- 33 Ramo dorsal do nervo ulnar
- 34 Músculo coracobraquial
- 35 Nervo axilar
- 36 Artéria umeral circunflexa posterior
- 37 Espaço quadrangular
- 38 Artéria braquial (artéria umeral)
- 39 Úmero
- 40 Epicôndilo lateral do úmero
- 31 Cabeça da ulna
- 41 Tendão do músculo flexor radial do punho
- 42 Nervo mediano
- 43 Retináculo dos flexores
- 44 Tendão do músculo palmar longo
- 45 Nervo mediano, nervos digitais palmares comuns
- 46 Músculo flexor curto do polegar
- 47 Músculo adutor do polegar
- 48 Músculos lumbricais da mão
- 49 Tendão do músculo flexor superficial dos dedos
- 50 Ligamento metacarpiano transversal superficial
- 51 Artérias digitais palmares comuns
- 52 Bainha tendínea dos dedos da mão
- 53 Tendão do músculo flexor profundo dos dedos
- 54 Bainhas fibrosas, parte anular
- 55 Nervo ulnar, nervos digitais palmares próprios
- 56 Bainhas fibrosas, parte cruciforme
- 57 Arco palmar superficial
- 58 Músculo abductor do dedo mínimo
- 59 Músculo oponente do dedo mínimo
- 60 Ramo superficial do nervo ulnar
- 61 Artérias metacárpicas dorsais
- 62 Cabeça do osso metacárpico
- 63 Artérias digitais dorsais da mão
- 64 Nervos digitais dorsais da mão
- 65 Tendão do músculo extensor do indicador
- 66 Corpo do Metacarpo
- 67 Tendão do músculo extensor do polegar

- 1 Connessione intertendinea
- 2 Muscoli interossei dorsali della mano
- 3 Nervo radiale
- 4 Arteria radiale
- 5 Retinacolo degli estensori
- 6 Muscolo abduttore breve del pollice
- 7 Muscolo estensore radiale breve del carpo
- 8 Muscolo estensore radiale lungo del carpo
- 9 Muscolo brachioradiale
- 10 Muscolo brachiale
- 11 Muscolo deltoide
- 12 Muscolo sopraspinato
- 13 Spina scapolare
- 14 Muscolo trapezio
- 15 Muscolo infraspinato
- 16 Muscolo latissimo del dorso
- 17 Muscolo grande rotondo
- 18 Muscolo piccolo rotondo
- 19 Spazio ascellare medio
- 20 Muscolo tricipite brachiale, capo lungo
- 21 Muscolo tricipite brachiale, capo laterale
- 22 Muscolo tricipite brachiale, tendine
- 23 Nervo ulnare
- 24 Muscolo anconeo
- 25 Omero, epicondilo mediale
- 26 Olecrano
- 27 Muscolo flessore ulnare del carpo
- 28 Muscolo estensore delle dita
- 29 Muscolo estensore ulnare del carpo
- 30 Muscolo estensore delle dita, tendine
- 31 Capo ulnare
- 32 Muscolo estensore del mignolo, tendine
- 33 Nervo ulnare, ramo dorsale
- 34 Muscolo coracobrachiale
- 35 Nervo ascellare
- 36 Arteria omerale circonflessa posteriore
- 37 Spazio ascellare laterale
- 38 Arteria brachiale
- 39 Omero
- 40 Omero, epicondilo laterale
- 41 Muscolo flessore radiale del carpo, tendine
- 42 Nervo mediano
- 43 Retinacolo dei flessori
- 44 Muscolo palmare lungo, tendine
- 45 Nervo mediano, nervi digitali palmari comuni
- 46 Muscolo flessore breve del pollice
- 47 Muscolo adduttore del pollice
- 48 Muscoli lombricali della mano
- 49 Muscolo flessore superficiale delle dita, tendine
- 50 Leg. metacarpale trasverso superficiale
- 51 Arterie digitali palmari comuni
- 52 Mano, guaina sinoviale delle dita
- 53 Muscolo flessore profondo delle dita, tendine
- 54 Guaine fibrose, parte anulare
- 55 Nervo ulnare, nervi digitali palmari propri
- 56 Guaine fibrose, parte cruciforme
- 57 Arco palmare superficiale
- 58 Muscolo abduttore del mignolo
- 59 Muscolo opponente del mignolo
- 60 Nervo ulnare, ramo superficiale
- 61 Arterie interossee dorsali
- 62 Osso metacarpale, capo
- 63 Arterie digitali dorsali della mano
- 64 Nervi digitali dorsali della mano
- 65 Muscolo estensore dell'indice, tendine
- 66 Osso metacarpale, corpo
- 67 Muscolo estensore del pollice, tendine

上肢の筋肉

日本語

- 1 腱間結合
- 2 背側骨間筋
- 3 橈骨神経
- 4 橈骨動脈
- 5 伸筋支帯
- 6 短母指外転筋
- 7 短橈側手根伸筋
- 8 長橈側手根伸筋
- 9 腕橈骨筋
- 10 上腕筋
- 11 三角筋
- 12 棘上筋
- 13 肩甲棘
- 14 僧帽筋
- 15 棘下筋
- 16 広背筋
- 17 大円筋
- 18 小円筋
- 19 内側腋窩隙
- 20 上腕三頭筋長頭
- 21 上腕三頭筋の外側頭
- 22 上腕三頭筋の腱
- 23 尺骨神経
- 24 肘筋
- 25 上腕骨内側上顆
- 26 尺骨肘頭
- 27 尺側手根屈筋
- 28 手の総指伸筋
- 29 尺側手根伸筋
- 30 手の総指伸筋の腱
- 31 尺骨頭
- 32 小指伸筋の腱
- 33 尺骨神経の手背枝
- 34 烏口腕筋
- 35 腋窩神経
- 36 後上腕回旋動脈
- 37 四角間隙
- 38 上腕動脈
- 39 上腕骨
- 40 上腕骨外側上顆
- 41 橈側手根屈筋の腱
- 42 正中神経
- 43 屈筋支帯
- 44 長掌筋の腱
- 45 正中神経の総掌側指神経
- 46 手の短母指屈筋
- 47 母指内転筋
- 48 手の虫様筋
- 49 浅指屈筋の腱
- 50 浅横中手靭帯
- 51 総掌側指動脈
- 52 指の滑液鞘
- 53 深指屈筋の腱
- 54 手指の線維鞘輪状部
- 55 尺骨神経の固有掌側指神経
- 56 手指の線維鞘の十字部
- 57 浅掌動脈弓
- 58 手の小指外転筋
- 59 手の小指対立筋
- 60 尺骨神経浅枝
- 61 背側中手動脈
- 62 中手骨頭
- 63 手の背側指動脈
- 64 背側指神経
- 65 示指伸筋の腱
- 66 中手骨体
- 67 母指伸筋の腱

Мышцы верхней конечности

- 1 Сухожильное соединение
- 2 Тыльные межкостные мышцы кисти
- 3 Лучевой нерв
- 4 Лучевая артерия
- 5 Удерживатель разгибателей
- 6 Короткая мышца, отводящая большой палец кисти
- 7 Короткий лучевой разгибатель запястья
- 8 Длинный лучевой разгибатель запястья
- 9 Плечелучевая мышца
- 10 Плечевая мышца
- 11 Дельтовидная мышца
- 12 Надостная мышца
- 13 Лопаточная ость
- 14 Трапециевидная мышца
- 15 Подостная мышца
- 16 Широчайшая мышца спины
- 17 Большая круглая мышца
- 18 Малая круглая мышца
- 19 Трехстороннее отверстие
- 20 Длинная головка трехглавой мышцы плеча
- 21 Латеральная головка трехглавой мышцы плеча
- 22 Сухожилие трехглавой мышцы плеча
- 23 Локтевой нерв
- 24 Локтевая мышца
- 25 Медиальный надмыщелок плечевой кости
- 26 Локтевой отросток локтевой кости
- 27 Локтевой сгибатель запястья
- 28 Разгибатель пальцев кисти
- 29 Локтевой разгибатель запястья
- 30 Сухожилие разгибателей пальцев кисти
- 31 Головка локтевой кости
- 32 Сухожилие разгибателя мизинца кисти
- 33 Тыльная ветвь локтевого нерва
- 34 Клювовидно-плечевая мышца
- 35 Подмышечный нерв
- 36 Задняя артерия, огибающая плечевую кость
- 37 Четырехстороннее отверстие
- 38 Плечевая артерия
- 39 Плечевая кость
- 40 Латеральный надмыщелок плечевой кости
- 41 Сухожилие лучевого сгибателя запястья
- 42 Срединный нерв
- 43 Удерживатель сгибателей
- 44 Сухожилие длинной ладонной мышцы
- 45 Общие ладонные пальцевые нервы, конечные ветви срединного нерва
- 46 Короткий сгибатель большого пальца кисти
- 47 Мышца, приводящая большой палец кисти
- 48 Червеобразные мышцы кисти
- 49 Сухожилие поверхностного сгибателя пальцев
- 50 Поверхностная поперечная пястная связка
- 51 Общие ладонные пальцевые артерии
- 52 Синовиальное влагалище пальцев кисти
- 53 Сухожилие глубокого сгибателя пальцев
- 54 Кольцевая часть фиброзных влагалищ
- 55 Собственные ладонные пальцевые нервы, ветви локтевого нерва
- 56 Крестообразная часть фиброзных влагалищ
- 57 Поверхностная ладонная дуга
- 58 Мышца, отводящая мизинец кисти
- 59 Мышца, противопоставляющая мизинец кисти
- 60 Поверхностная ветвь локтевого нерва
- 61 Тыльные пястные артерии
- 62 Головка пястной кости
- 63 Тыльные пальцевые артерии кисти
- 64 Тыльные пальцевые нервы кисти
- 65 Сухожилие разгибателя указательного пальца кисти
- 66 Тело пястной кости
- 67 Сухожилие разгибателя большого пальца кисти

- 1 肌腱连接
- 2 手骨间背侧肌
- 3 桡神经
- 4 桡动脉
- 5 伸肌支持带
- 6 拇短展肌
- 7 桡侧腕短伸肌
- 8 桡侧腕长伸肌
- 9 肱桡肌
- 10 肱肌
- 11 三角肌
- 12 冈上肌
- 13 肩胛冈
- 14 斜方肌
- 15 冈下肌
- 16 背阔肌
- 17 大圆肌
- 18 小圆肌
- 19 三边孔
- 20 肱三头肌长头
- 21 肱三头肌外侧头
- 22 肱三头肌肌腱男
- 23 尺神经
- 24 肘肌
- 25 肱骨内上髁
- 26 尺骨鹰嘴
- 27 尺侧腕屈肌
- 28 手指伸肌
- 29 尺侧腕伸肌
- 30 手指伸肌肌腱
- 31 尺骨头
- 32 小指伸肌肌腱
- 33 尺神经背侧支
- 34 喙肱肌
- 35 腋神经
- 36 旋肱后动脉
- 37 四边孔
- 38 肱动脉
- 39 肱骨
- 40 肱骨外上髁
- 41 桡侧腕屈肌肌腱
- 42 正中神经
- 43 屈肌支持带
- 44 掌长肌肌腱
- 45 正中神经指掌侧总神经
- 46 拇短屈肌
- 47 拇收肌
- 48 手蚓状肌
- 49 指浅屈肌肌腱
- 50 掌浅横韧带
- 51 指掌侧总动脉
- 52 指滑液鞘
- 53 指深屈肌肌腱
- 54 腱纤维鞘环状部
- 55 尺神经指掌侧固有神经
- 56 腱纤维鞘十字
- 57 掌浅弓
- 58 手小指展肌
- 59 手小指对掌肌
- 60 尺神经浅支
- 61 跖背动脉
- 62 掌骨头
- 63 手指背动脉
- 64 指背神经
- 65 食指伸肌肌腱
- 66 掌骨体
- 67 拇指伸肌肌腱





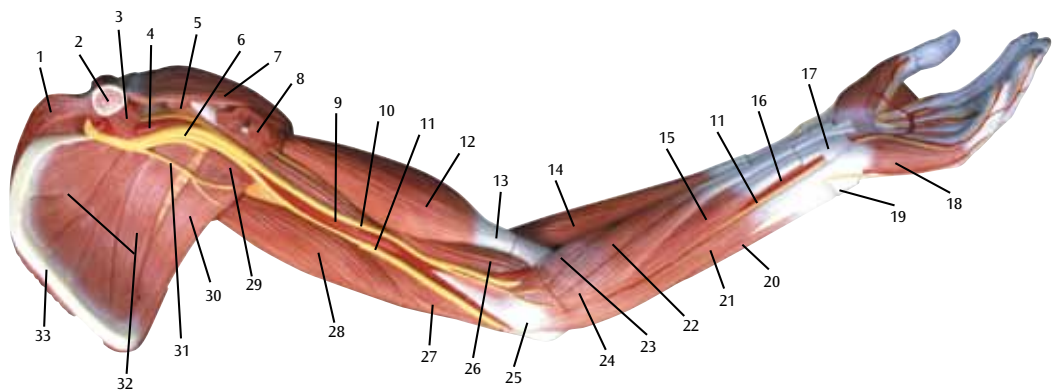

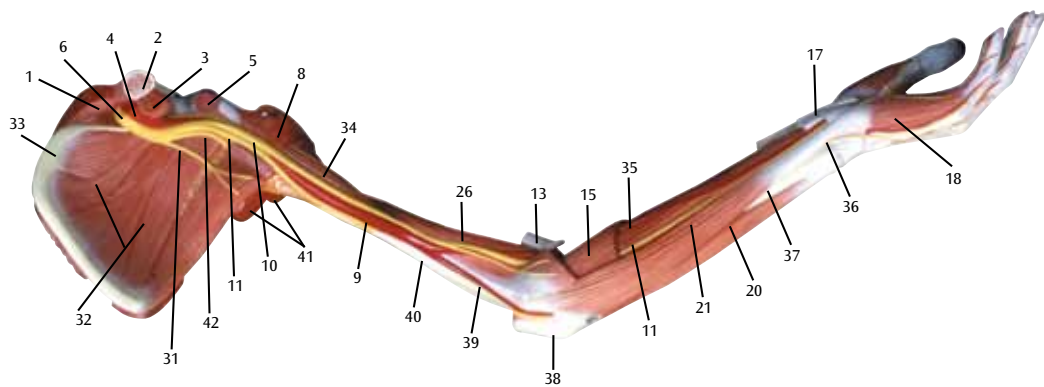

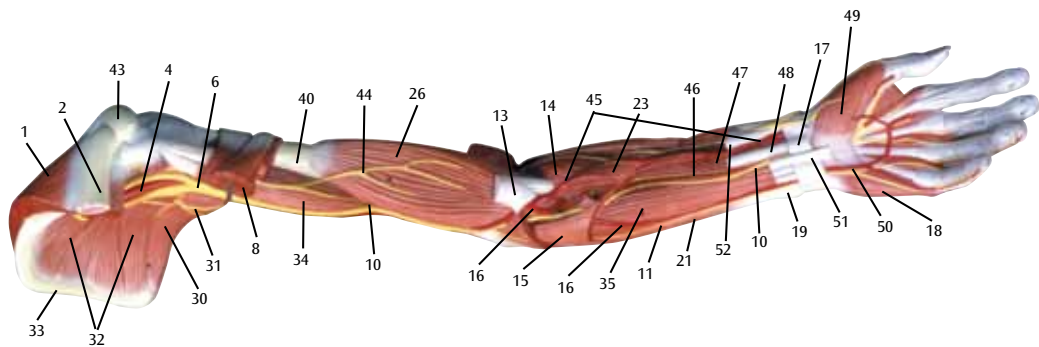

Latin

- 1 M. trapezius
- 2 Clavicula
- 3 M. subclavius
- 4 A. axillaris
- 5 M. pectoralis minor
- 6 Plexus brachialis
- 7 M. deltoideus
- 8 M. pectoralis major
- 9 A. brachialis
- 10 N. medianus
- 11 N. ulnaris
- 12 M. biceps brachii, caput breve
- 13 M. biceps brachii, tendo
- 14 M. brachioradialis
- 15 M. flexor digitorum superficialis manus
- 16 A. ulnaris
- 17 Retinaculum flexorum
- 18 M. abductor digiti minimi manus
- 19 Ulna, caput
- 20 M. extensor carpi ulnaris
- 21 M. flexor carpi ulnaris
- 22 M. flexor carpi radialis
- 23 M. pronator teres
- 24 M. palmaris longus
- 25 Humerus, epicondylus medialis
- 26 M. brachialis
- 27 M. triceps brachii, caput mediale
- 28 M. triceps brachii, caput longum
- 29 M. latissimus dorsi
- 30 M. teres major
- 31 N. thoracodorsalis
- 32 M. subscapularis
- 33 Scapula, margo medialis
- 34 M. coracobrachialis
- 35 M. flexor digitorum profundus manus
- 36 N. ulnaris, ramus dorsalis
- 37 Ulna
- 38 Olecranon
- 39 A. collateralis ulnaris inferior
- 40 Humerus
- 41 M. triceps brachii
- 42 N. radialis
- 43 Acromion
- 44 N. musculocutaneus
- 45 A. radialis
- 46 A. interossea anterior
- 47 M. pronator quadratus
- 48 M. flexor carpi radialis, tendo
- 49 M. abductor pollicis brevis
- 50 Arcus palmaris superficialis
- 51 M. palmaris longus, tendo
- 52 M. flexor pollicis longus, tendo



Muscular arm

English

- 1 Trapezius muscle
- 2 Clavicle
- 3 Subclavius muscle
- 4 Axillary artery
- 5 Pectoralis minor muscle
- 6 Brachial plexus
- 7 Deltoideus muscle
- 8 Pectoralis major muscle
- 9 Brachial artery
- 10 Median nerve
- 11 Ulnar nerve
- 12 Short (medial) head of biceps brachii muscle
- 13 Tendon of biceps brachii muscle
- 14 Brachioradialis muscle
- 15 Flexor digitorum superficialis muscle
- 16 Ulnar artery
- 17 Flexor retinaculum
- 18 Abductor digiti minimi muscle of hand
- 19 Head of ulna
- 20 Extensor carpi ulnaris muscle
- 21 Flexor carpi ulnaris muscle
- 22 Flexor carpi radialis muscle
- 23 Pronator teres muscle
- 24 Palmaris longus muscle
- 25 Medial epicondyle of humerus
- 26 Brachialis muscle
- 27 Medial head of triceps brachii muscle
- 28 Long head of triceps brachii muscle
- 29 Latissimus dorsi muscle
- 30 Teres major muscle
- 31 Thoracodorsal nerve
- 32 Subscapularis muscle
- 33 Medial margin of scapula
- 34 Coracobrachialis muscle
- 35 Flexor digitorum profundus muscle
- 36 Dorsal branch of ulnar nerve
- 37 Ulna
- 38 Olecranon process of ulna
- 39 Inferior collateral ulnar artery
- 40 Humerus
- 41 Triceps brachii muscle
- 42 Radial nerve
- 43 Acromion (acromial bone)
- 44 Musculocutaneous nerve
- 45 Radial artery
- 46 Anterior interosseous artery
- 47 Pronator quadratus muscle
- 48 Tendon of flexor carpi radialis muscle
- 49 Abductor pollicis brevis muscle
- 50 Superficial palmar arch
- 51 Tendon of palmaris longus muscle
- 52 Tendon of flexor pollicis longus muscle



- 1 Kapuzenmuskel
- 2 Schlüsselbein
- 3 M. subclavius
- 4 Achselschlagader
- 5 Kleiner Brustmuskel
- 6 Armgeflecht
- 7 Deltamuskel
- 8 Großer Brustmuskel
- 9 Armschlagader
- 10 Mittelarmnerv
- 11 Ellenerv
- 12 Kurzer Kopf (Zweiköpfiger Oberarmmuskel)
- 13 Sehne des zweiköpfigen Oberarmmuskels
- 14 Oberarm-Speichenmuskel
- 15 Oberflächlicher Fingerbeuger
- 16 Ellenschlagader
- 17 Retinaculum flexorum
- 18 Kleinfingerabzieher
- 19 Ellenkopf
- 20 Ellenseitiger Strecker des Handgelenks
- 21 Ellenseitiger Handgelenksbeuger
- 22 Speichenseitiger Handgelenksbeuger
- 23 Runder Einwärtsdrehmuskel
- 24 Langer Hohlhandmuskel
- 25 Mittlerer Epikondylus (Oberarm)
- 26 Oberarmmuskel
- 27 Mittlerer Kopf (Dreiköpfiger Oberarmmuskel)
- 28 Langer Kopf (Dreiköpfiger Oberarmmuskel)
- 29 Breitester Rückenmuskel
- 30 Großer Rundmuskel
- 31 N. thoracodorsalis
- 32 M. subscapularis
- 33 Innerer Rand des Schulterblattes
- 34 M. coracobrachialis
- 35 Tiefer Fingerbeuger
- 36 Ellenseitiger Handrückenast
- 37 Elle
- 38 Ellenbogenkopf
- 39 A. collateralis ulnaris inferior
- 40 Oberarmknochen
- 41 Dreiköpfiger Oberarmmuskel
- 42 Speichennerv
- 43 Schulterhöhe
- 44 Muskelhautnerv
- 45 Speichenschlagader
- 46 Vordere Zwischenknochenarterie
- 47 Quadratischer Einwärtsdrehmuskel
- 48 Sehne des speichenseitigen Handgelenksbeugers
- 49 Kurzer Daumenabzieher
- 50 Oberflächlicher Hohlhandbogen
- 51 M. palmaris longus, tendo
- 52 Sehne des langen Daumenbeugers



Brazo con músculos

Español

- 1 M. trapecio
- 2 Clavícula
- 3 M. subclavio
- 4 A. axilar
- 5 M. pectoral menor
- 6 Plexo braquial
- 7 M. deltoides
- 8 M. pectoral mayor
- 9 A. braquial
- 10 N. mediano
- 11 N. cubital
- 12 M. bíceps braquial, cabeza corta
- 13 M. bíceps braquial, tendón
- 14 M. braquiorradial
- 15 M. flexor superficial de los dedos
- 16 A. cubital
- 17 Retináculo flexor
- 18 M. separador del quinto dedo
- 19 Cúbito, cabeza
- 20 M. extensor cubital del carpo
- 21 M. flexor cubital del carpo
- 22 M. flexor radial del carpo
- 23 M. pronador redondo
- 24 M. palmar largo
- 25 Húmero, epicóndilo medial
- 26 M. braquial
- 27 M. tríceps braquial, cabeza medial
- 28 M. tríceps braquial, cabeza larga
- 29 M. latísimo del dorso
- 30 M. redondo mayor
- 31 N. toracodorsal
- 32 M. subescapular
- 33 Escápula, borde medial
- 34 M. coracobraquial
- 35 M. flexor profundo de los dedos
- 36 N. cubital, rama dorsal
- 37 Cúbito
- 38 Olécranon
- 39 A. colateral cubital inferior
- 40 Húmero
- 41 M. tríceps braquial
- 42 N. radial
- 43 Acromion
- 44 N. musculocutáneo
- 45 A. radial
- 46 A. interósea anterior
- 47 M. pronador cuadrado
- 48 M. flexor radial del carpo, tendón
- 49 M. separador corto del pulgar
- 50 Arco palmar superficial
- 51 M. palmar largo, tendón
- 52 M. flexor largo del pulgar, cabeza radial

- 1 Muscle trapèze
- 2 Clavicule
- 3 Muscle sous-clavier
- 4 Artère axillaire
- 5 Petit muscle pectoral
- 6 Plexus brachial
- 7 Muscle deltoïde
- 8 Grand muscle pectoral
- 9 Artère brachiale
- 10 Nerf médian
- 11 Nerf cubital
- 12 Muscle biceps du bras, tête courte
- 13 Muscle biceps du bras, tendon
- 14 Muscle brachioradial
- 15 Muscle flexeur superficiel des doigts de la main
- 16 Artère cubitale
- 17 Rétinacle des flexeurs
- 18 Muscle abducteur du petit doigt de la main
- 19 Cubitus, tête
- 20 Muscle extenseur du poignet cubital
- 21 Muscle flexeur du poignet cubital
- 22 Muscle flexeur du poignet radial
- 23 Muscle pronateur rond
- 24 Muscle palmaire long
- 25 Humérus, épicondyle médial
- 26 Muscle brachial
- 27 Muscle triceps brachial, tête médiale
- 28 Muscle triceps brachial, tête longue
- 29 Très grand muscle du dos
- 30 Grand muscle rond
- 31 Nerf thoracodorsal
- 32 Muscle sous-scapulaire
- 33 Epaule, marge médiale
- 34 Muscle coraco-brachial
- 35 Muscle flexeur profond des doigts de la main
- 36 Nerf cubital, rameau dorsal
- 37 Cubitus
- 38 Olécrâne
- 39 Artère collatérale interne inférieure
- 40 Humérus
- 41 Muscle triceps brachial
- 42 Nerf radial
- 43 Acromion
- 44 Nerf musculocutané
- 45 Artère radiale
- 46 Artère interosseuse antérieure
- 47 Muscle pronateur carré
- 48 Muscle flexeur du poignet radial, tendon
- 49 Muscle abducteur court du pouce
- 50 Arc palmaire superficiel
- 51 Muscle palmaire long, tendon
- 52 Muscle flexeur long du pouce, tendon



Braço com a musculatura

Português

- 1 Músculo trapézio
- 2 Clavicula
- 3 Músculo subclávio
- 4 Artéria axilar
- 5 Músculo peitoral menor
- 6 Plexo braquial
- 7 Músculo deltóide
- 8 Músculo grande peitoral
- 9 Artéria braquial (artéria umeral)
- 10 Nervo mediano
- 11 Nervo ulnar (nervo cubital)
- 12 Cabeça curta do músculo bíceps do braço
- 13 Tendão do músculo bíceps do braço
- 14 Músculo braquiorradial (supinador longo)
- 15 Músculo flexor superficial dos da mão
- 16 Artéria ulnar
- 17 Retináculo dos flexores
- 18 Músculo abductor do dedo mínimo
- 19 Cabeça da ulna
- 20 Músculo extensor ulnar do punho
- 21 Músculo flexor ulnar do punho
- 22 Músculo flexor radial do punho
- 23 Músculo pronador redondo
- 24 Músculo palmar longo
- 25 Epicôndilo medial do úmero
- 26 Músculo braquial
- 27 Cabeça medial do músculo tríceps do braço
- 28 Cabeça longa do músculo tríceps do braço
- 29 Músculo grande dorsal
- 30 Músculo redondo maior
- 31 Nervo toracodorsal
- 32 Músculo subescapular
- 33 Borda da escápula
- 34 Músculo coracobraquial
- 35 Músculo flexor profundo dos dedos da mão
- 36 Ramo dorsal do nervo ulnar
- 37 Ulna (cúbito)
- 38 Olecrânio
- 39 Artéria colateral ulnar inferior (grande artéria anastomótica)
- 40 Úmero
- 41 Músculo tríceps do braço
- 42 Nervo radial
- 43 Acrômio (processo acromial)
- 44 Nervo musculocutâneo
- 45 Artéria radial
- 46 Artéria interóssea anterior (artéria interóssea volar)
- 47 Músculo pronador quadrado
- 48 Tendão do músculo flexor radial do punho
- 49 Músculo abductor curto do polegar
- 50 Arco palmar superficial
- 51 Tendão do músculo palmar longo
- 52 Tendão do músculo flexor longo do polegar

- 1 Muscolo trapezio
- 2 Clavicola
- 3 Muscolo sottoclavicolare
- 4 Arteria ascellare
- 5 Piccolo muscolo pettorale
- 6 Plesso brachiale
- 7 Muscolo deltoide
- 8 Grande muscolo pettorale
- 9 Arteria brachiale
- 10 Nervo mediano
- 11 Nervo ulnare
- 12 Muscolo bicipite del braccio, capo corto
- 13 Muscolo bicipite del braccio, tendine
- 14 Muscolo brachioradiale
- 15 Muscolo flessore superficiale delle dita della mano
- 16 Arteria ulnare
- 17 Retinacolo dei flessori
- 18 Muscolo abduuttore del mignolo della mano
- 19 Testa dell'ulna
- 20 Muscolo estensore del carpo ulnare
- 21 Muscolo flessore del carpo ulnare
- 22 Muscolo flessore del carpo radiale
- 23 Muscolo pronatore tondo
- 24 Muscolo palmare lungo
- 25 Epicondilo mediale dell'omero
- 26 Muscolo brachiale
- 27 Muscolo tricipite brachiale, capo mediale
- 28 Muscolo tricipite brachiale, capo lungo
- 29 Muscolo latissimo del dorso
- 30 Muscolo grande rotondo
- 31 Nervo toracodorsale
- 32 Muscolo sottoscapolare
- 33 Scapola, bordo mediale
- 34 Muscolo coracobrachiale
- 35 Muscolo flessore profondo delle dita della mano
- 36 Nervo ulnare, ramo dorsale
- 37 Ulna
- 38 Olecrano
- 39 Arteria collaterale interna inferiore
- 40 Omero
- 41 Muscolo tricipite brachiale
- 42 Nervo radiale
- 43 Acromion
- 44 Nervo muscolocutaneo
- 45 Arteria radiale
- 46 Arteria interossea anteriore
- 47 Muscolo pronatore quadrato
- 48 Muscolo flessore del carpo radiale, tendine
- 49 Muscolo abduuttore corto del pollice
- 50 Arco palmare superficiale
- 51 Muscolo palmare lungo, tendine
- 52 Muscolo flessore lungo del pollice, tendine



- | | | | |
|----|----------|----|---------|
| 1 | 僧帽筋 | 49 | 短母指内転筋 |
| 2 | 鎖骨 | 50 | 浅掌動脈弓 |
| 3 | 鎖骨下筋 | 51 | 長掌筋の腱 |
| 4 | 腋窩動脈 | 52 | 長母指屈筋の腱 |
| 5 | 小胸筋 | | |
| 6 | 腕神経叢 | | |
| 7 | 三角筋 | | |
| 8 | 大胸筋 | | |
| 9 | 上腕動脈 | | |
| 10 | 正中神経 | | |
| 11 | 尺骨神経 | | |
| 12 | 上腕二頭筋短頭 | | |
| 13 | 上腕二頭筋の腱 | | |
| 14 | 腕橈骨筋 | | |
| 15 | 浅指屈筋 | | |
| 16 | 尺骨動脈 | | |
| 17 | 屈筋支帯 | | |
| 18 | 小指外転筋 | | |
| 19 | 尺骨頭 | | |
| 20 | 尺側手根伸筋 | | |
| 21 | 尺側手根屈筋 | | |
| 22 | 橈側手根伸筋 | | |
| 23 | 円回内筋 | | |
| 24 | 長掌筋 | | |
| 25 | 上腕骨内側上顆 | | |
| 26 | 上腕筋 | | |
| 27 | 上腕三頭筋内側頭 | | |
| 28 | 上腕三頭筋長頭 | | |
| 29 | 広背筋 | | |
| 30 | 大円筋 | | |
| 31 | 胸背神経 | | |
| 32 | 肩甲下筋 | | |
| 33 | 肩甲骨内側縁 | | |
| 34 | 烏口腕筋 | | |
| 35 | 深指屈筋 | | |
| 36 | 尺骨神経の手背枝 | | |
| 37 | 尺骨 | | |
| 38 | 肘頭 | | |
| 39 | 下尺側側副動脈 | | |
| 40 | 上腕骨 | | |
| 41 | 上腕三頭筋 | | |
| 42 | 橈骨神経 | | |
| 43 | 肩峰 | | |
| 44 | 筋皮神経 | | |
| 45 | 橈骨動脈 | | |
| 46 | 前骨間動脈 | | |
| 47 | 方形回内筋 | | |
| 48 | 橈側手根伸筋の腱 | | |

- 1 Трапецевидная мышца
- 2 Ключица
- 3 Подключичная мышца
- 4 Подмышечная артерия
- 5 Малая грудная мышца
- 6 Плечевое сплетение
- 7 Дельтовидная мышца
- 8 Большая грудная мышца
- 9 Плечевая артерия
- 10 Срединный нерв
- 11 Локтевой нерв
- 12 Короткая (медиальная) головка двуглавой мышцы плеча
- 13 Сухожилие двуглавой мышцы плеча
- 14 Плечелучевая мышца
- 15 Поверхностный сгибатель пальцев
- 16 Локтевая артерия
- 17 Удерживатель сгибателей
- 18 Мышца, отводящая мизинец кисти
- 19 Головка локтевой кости
- 20 Локтевой разгибатель запястья
- 21 Локтевой сгибатель запястья
- 22 Лучевой сгибатель запястья
- 23 Круглый пронатор
- 24 Длинная ладонная мышца
- 25 Медиальный надмыщелок плечевой кости
- 26 Плечевая мышца
- 27 Медиальная головка трехглавой мышцы плеча
- 28 Длинная головка трехглавой мышцы плеча
- 29 Широчайшая мышца спины
- 30 Большая круглая мышца
- 31 Грудоспинной нерв
- 32 Подлопаточная мышца
- 33 Медиальный край лопатки
- 34 Клювовидно-плечевая мышца
- 35 Глубокий сгибатель пальцев
- 36 Тыльная ветвь локтевого нерва
- 37 Локтевая кость
- 38 Локтевой отросток локтевой кости
- 39 Нижняя локтевая коллатеральная артерия
- 40 Плечевая кость
- 41 Трехглавая мышца плеча
- 42 Лучевой нерв
- 43 Акромион (плечевой отросток ости лопатки)
- 44 Мышечно - кожный нерв
- 45 Лучевая артерия
- 46 Передняя межкостная артерия
- 47 Квадратный пронатор
- 48 Сухожилие лучевого сгибателя запястья
- 49 Короткая мышца, отводящая большой палец кисти
- 50 Поверхностная ладонная дуга
- 51 Сухожилие длинной ладонной мышцы
- 52 Сухожилие длинного сгибателя большого пальца кисти

- 1 斜方肌
- 2 锁骨
- 3 锁骨下肌
- 4 腋动脉
- 5 胸小肌
- 6 臂神经丛
- 7 三角肌
- 8 胸大肌
- 9 肱动脉
- 10 正中神经
- 11 尺神经
- 12 肱二头肌短(内侧)头
- 13 肱二头肌肌腱
- 14 肱桡肌
- 15 指浅屈肌
- 16 尺动脉
- 17 屈肌支持带
- 18 手小指展肌
- 19 尺骨头
- 20 尺侧腕伸肌
- 21 尺侧腕屈肌
- 22 桡侧腕屈肌
- 23 旋前圆肌
- 24 掌长肌
- 25 桡骨内上髁
- 26 肱肌
- 27 肱三头肌内侧头
- 28 肱三头肌长头
- 29 背阔肌
- 30 大圆肌
- 31 胸背神经
- 32 肩胛下肌
- 33 肩胛骨内侧缘
- 34 喙肱肌
- 35 指深屈肌
- 36 尺神经背侧支
- 37 尺骨
- 38 尺骨鹰嘴
- 39 尺下副动脉
- 40 肱骨
- 41 肱三头肌
- 42 桡神经
- 43 肩峰
- 44 肌皮神经
- 45 桡动脉
- 46 骨间前动脉
- 47 旋前方肌
- 48 桡侧腕屈肌肌腱
- 49 拇短展肌
- 50 掌浅弓
- 51 掌长肌肌腱
- 52 拇长屈肌肌腱





3B SCIENTIFIC® PRODUCTS

3B Scientific GmbH

Rudorffweg 8 • 21031 Hamburg • Germany
Tel.: + 49-40-73966-0 • Fax: + 49-40-73966-100
www.3bscientific.com • 3b@3bscientific.com

© Copyright 2001 / 2012 for instruction manual and design of product:
3B Scientific GmbH, Germany